



BỆNH VIỆN ĐA KHOA VIỆT ĐỨC

GÃY XƯƠNG THUYỀN

BSNT Lã Quang Thịnh

  **Hotline: 0867.005.888**

  **Địa chỉ: Đường Phù Đồng, Vân Phú, Phú Thọ**

  **ykhoavietduc.com**

  **facebook.com/bvdkvietduc**

Tổng quan

- Gãy xương thuyền là gãy xương thường gặp trong gãy xương ở cổ tay
- Gãy xương thuyền có triệu chứng lâm sàng nghèo nàn
- Biến chứng: khớp giả, hư khớp, mất vững cổ tay, ảnh hưởng đến chức năng cổ bàn tay và gây tàn phế bàn tay

Giải phẫu



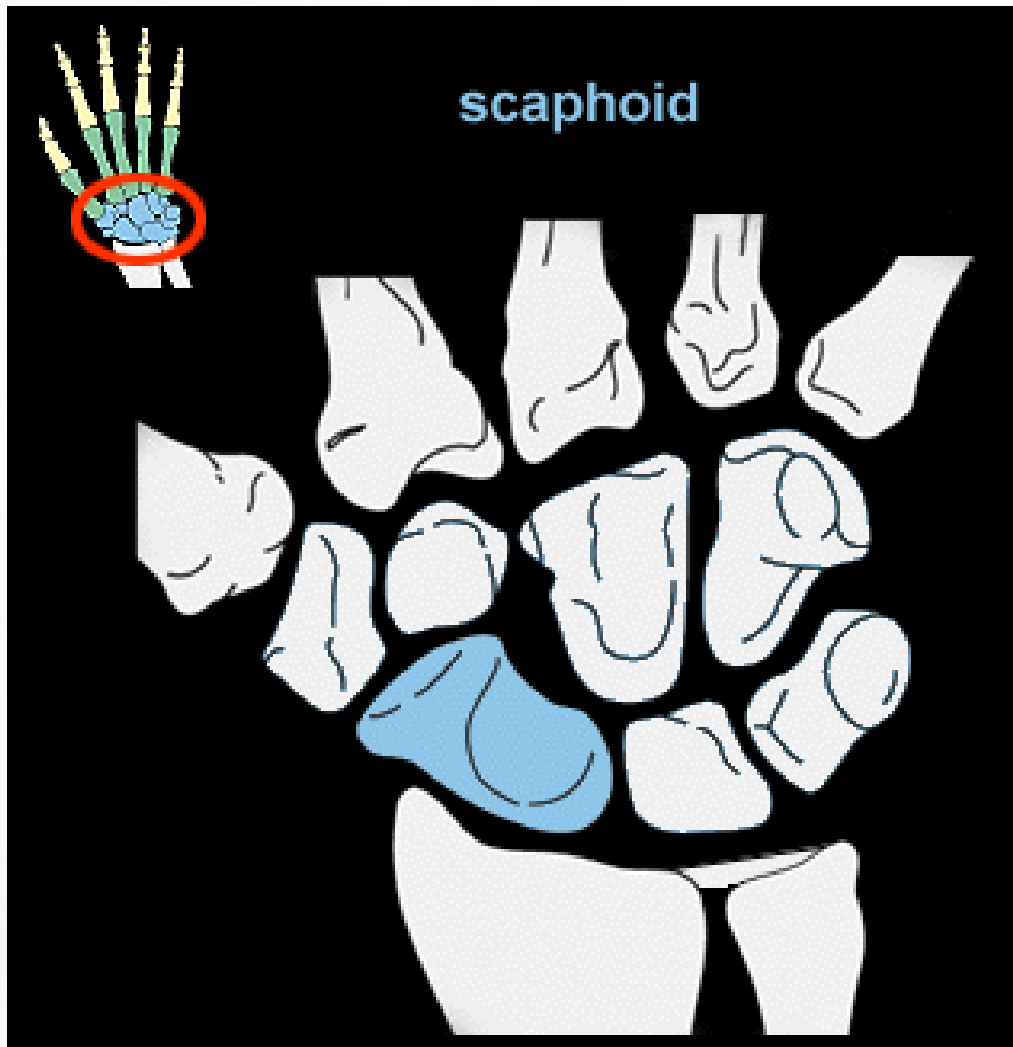

Diện khớp
với xương cẳng

Diện khớp
với xương
nguyệt





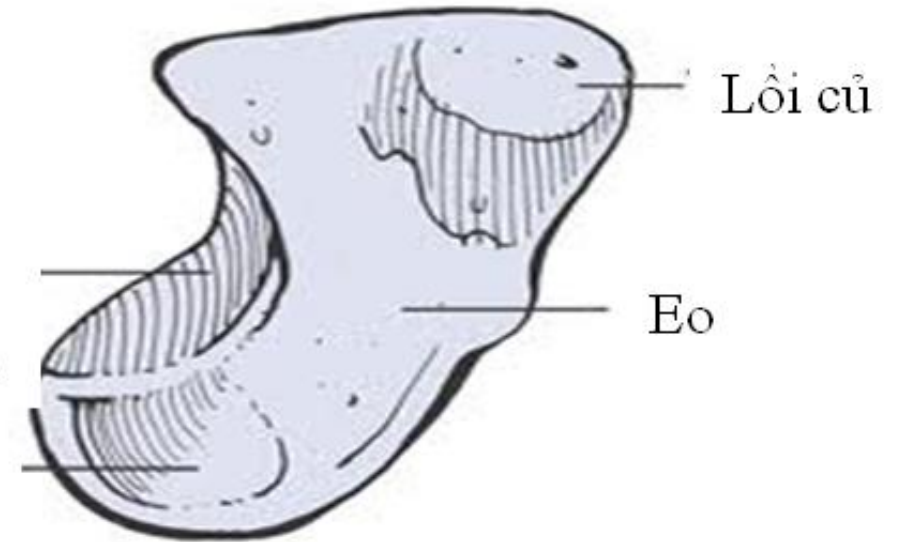

Mạch máu nuôi

Mặt trước

Mặt sau

Nhánh gan tay nông

ĐM quay

Nhánh mu tay ĐM quay





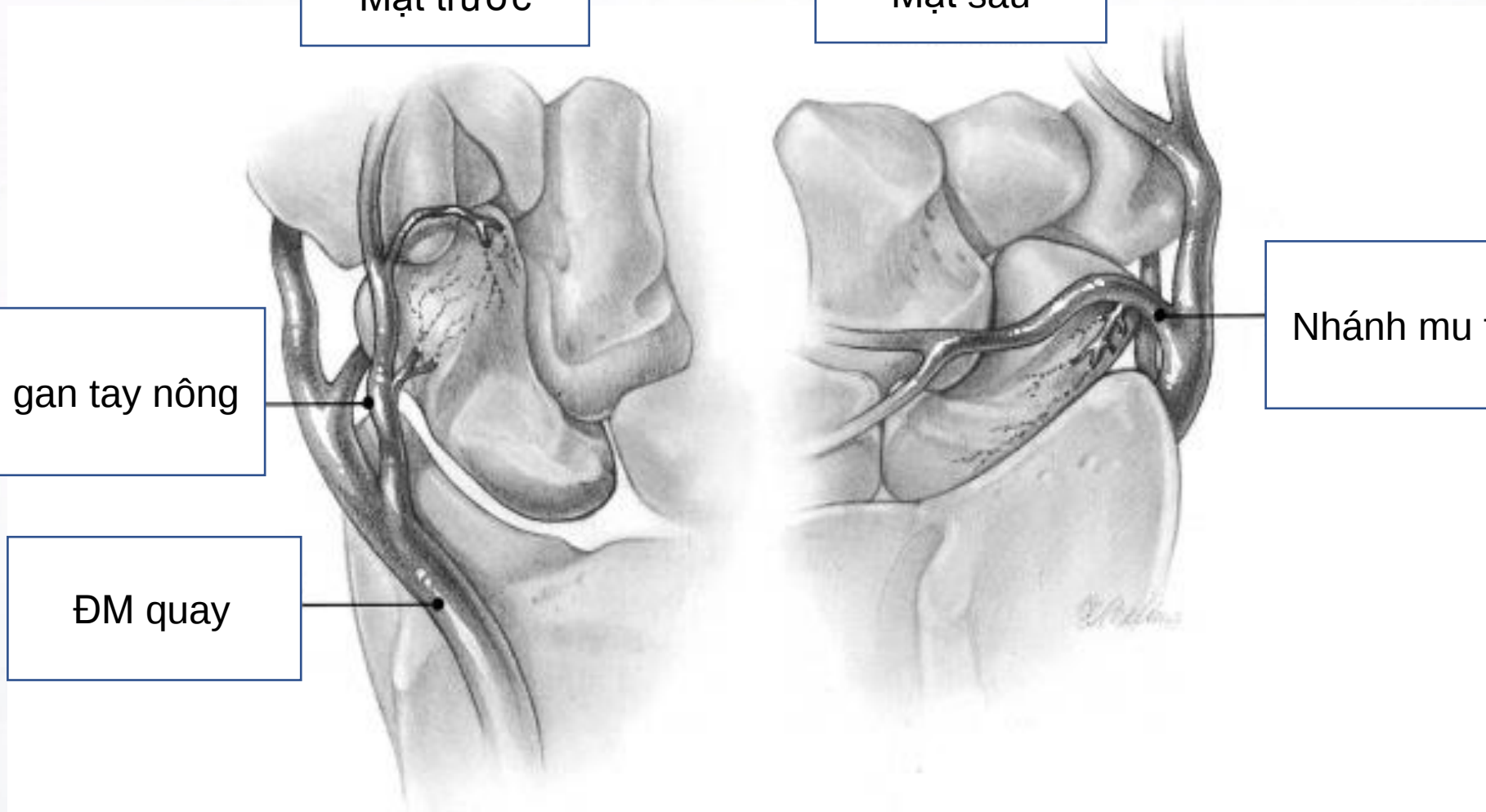

Cơ chế chấn thương





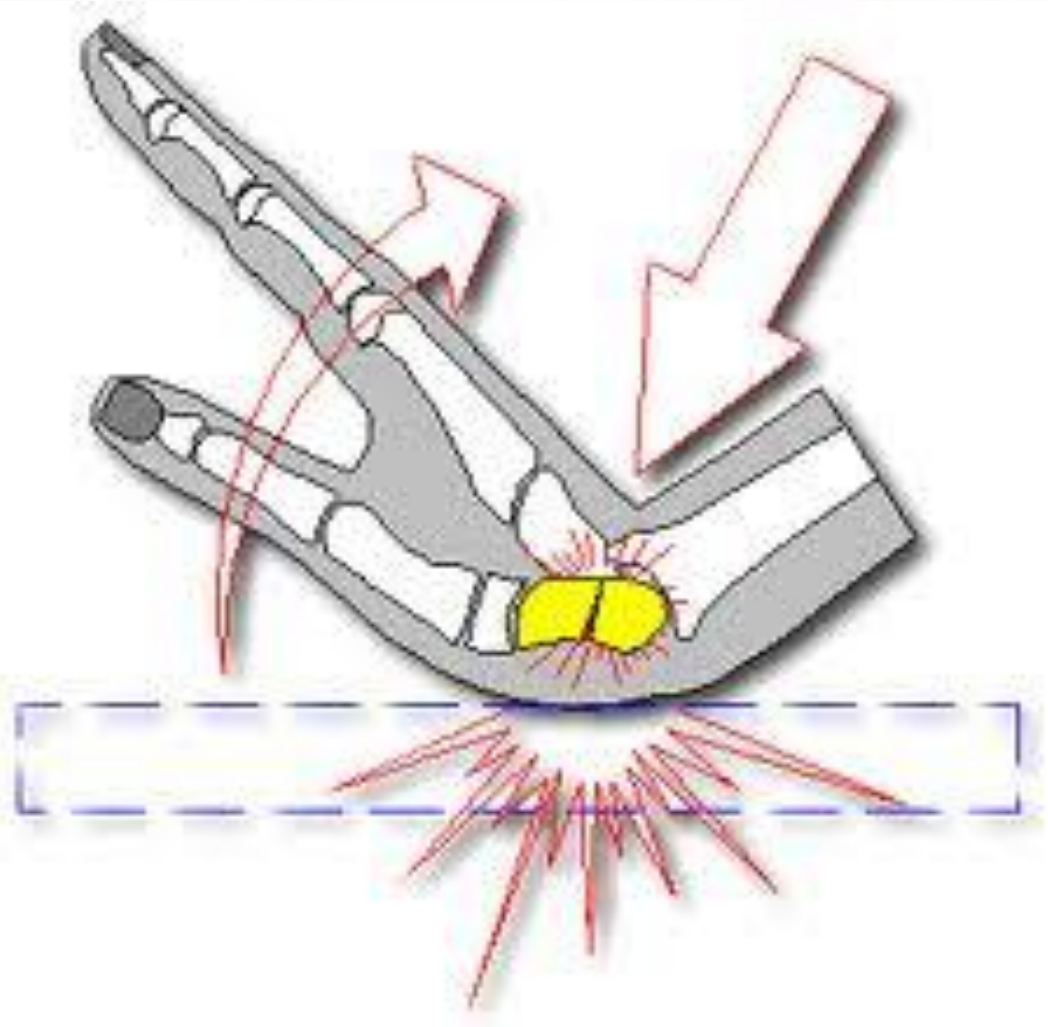

Lâm sàng

- Sưng đau vùng hố lào
- Ấn đau tại hố lào, lồi củ xương thuyền
- Dồn dọc trục ngón tay cái gây đau
- Hạn chế vận động cổ tay, giảm sức cầm nắm bàn tay

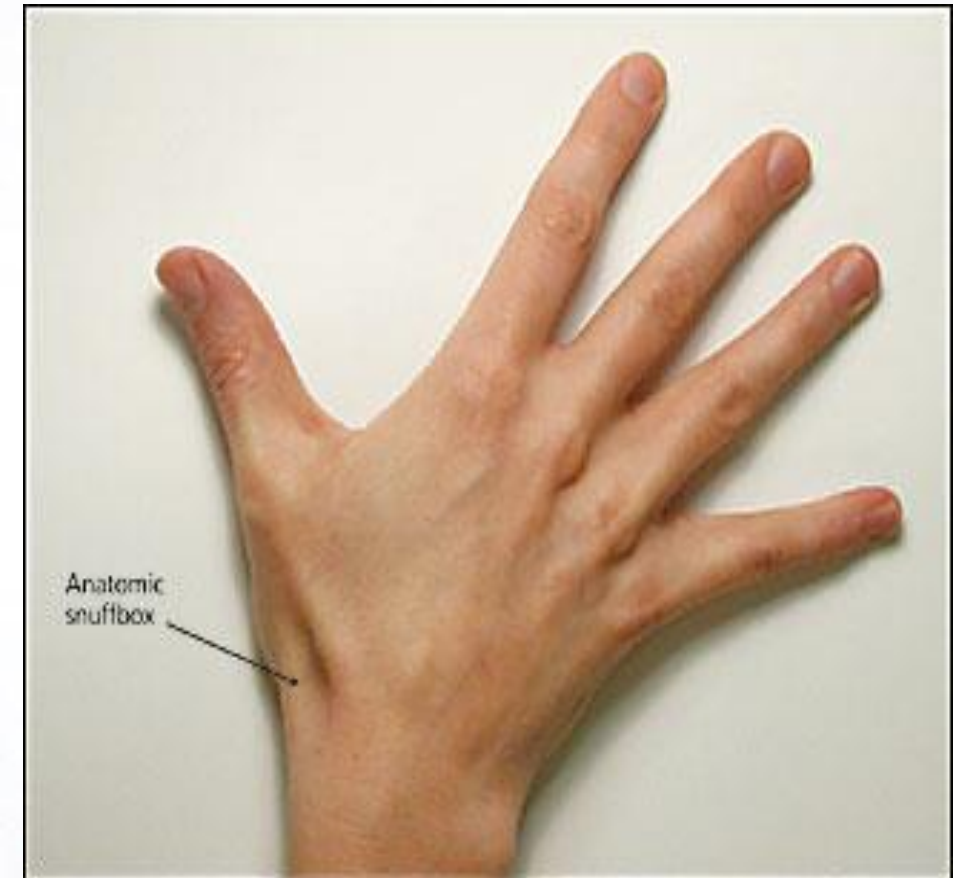

Cận lâm sàng

X Quang

- Cổ tay thẳng, bàn tay nghiêng trụ tối đa.
- Tư thế Schreck 1: Cổ tay duỗi mặt lưng 20 độ, tia chụp từ sau ra trước tập trung vào nền xương đốt bàn II.
- Tư thế Schreck 2: Tư thế bàn tay cầm bút, tia chụp tập trung vào hố lồi từ sau ra trước.





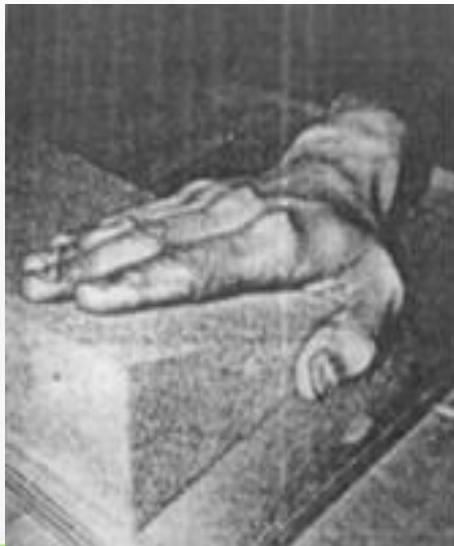

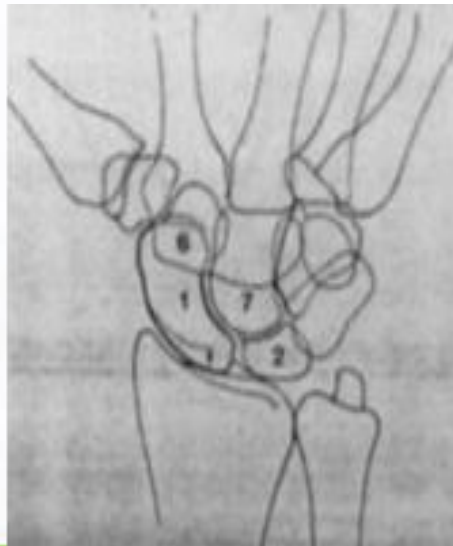

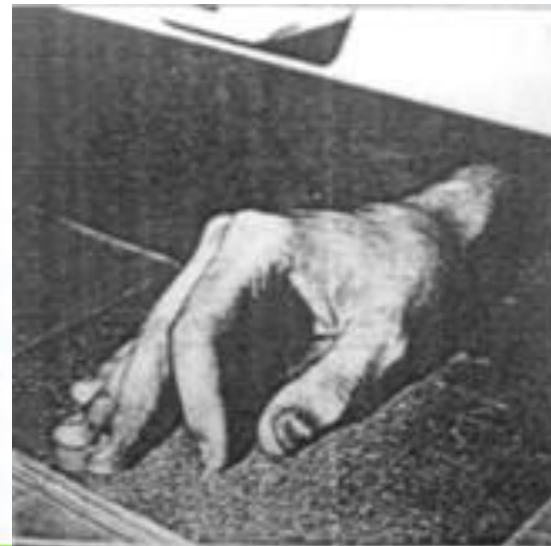

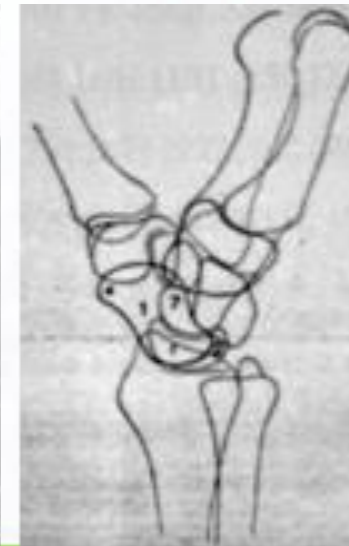

Cận lâm sàng

- CT Scanner





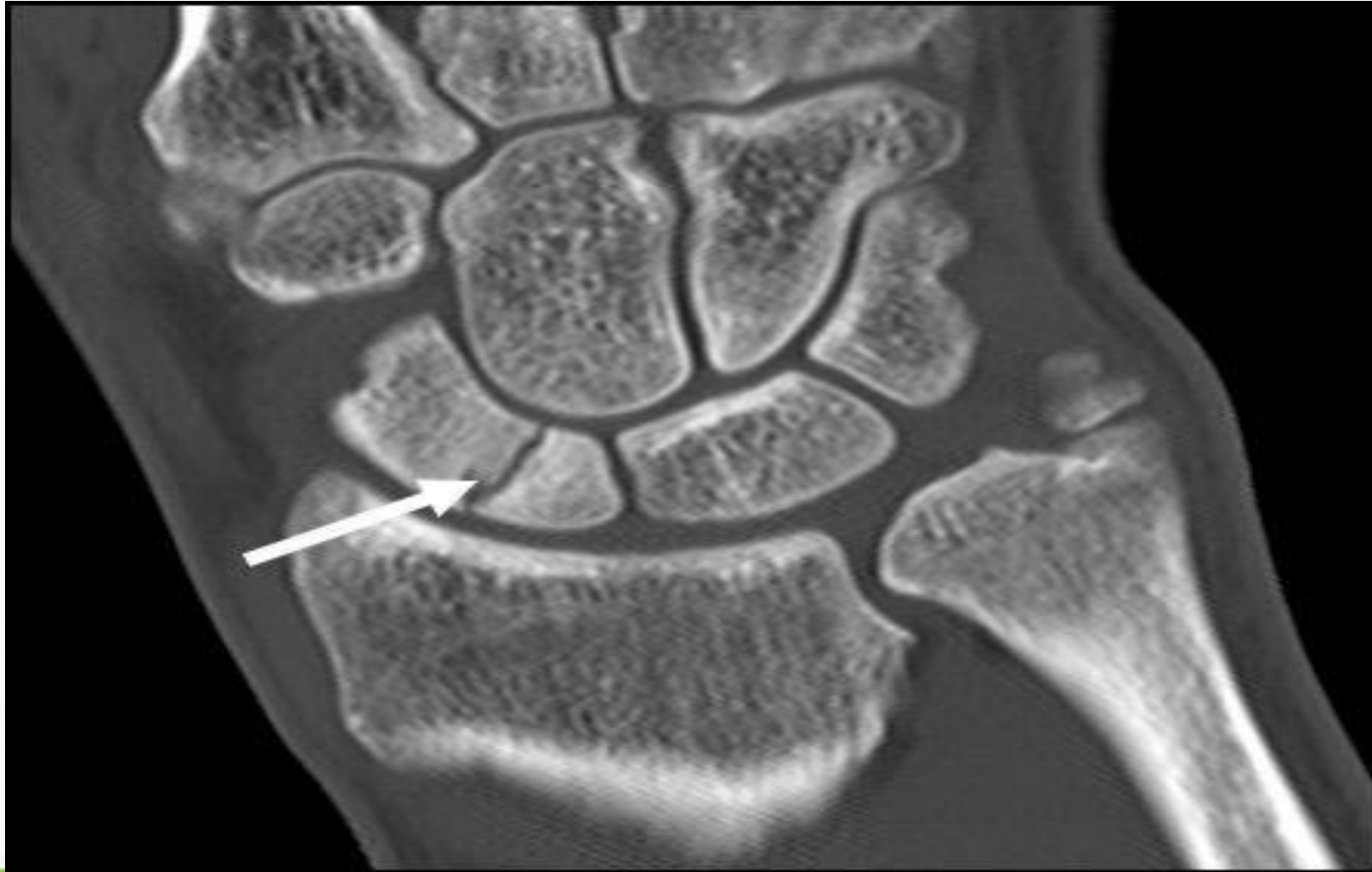

Phân loại gãy

- Theo vị trí giải phẫu
Gãy cực gần



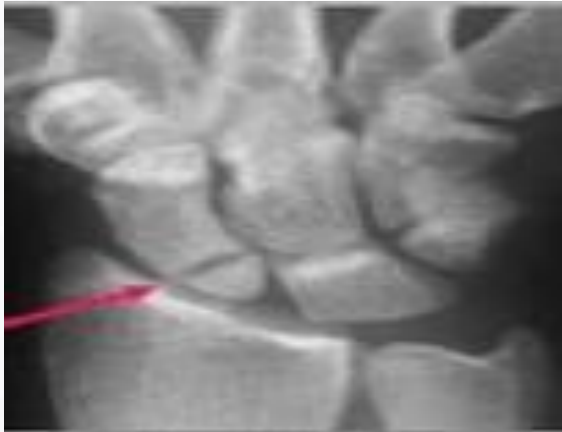

Gãy ngang eo



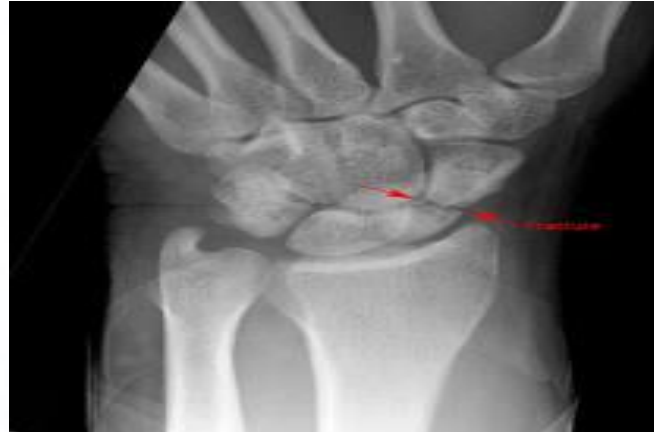

Gãy cực xa





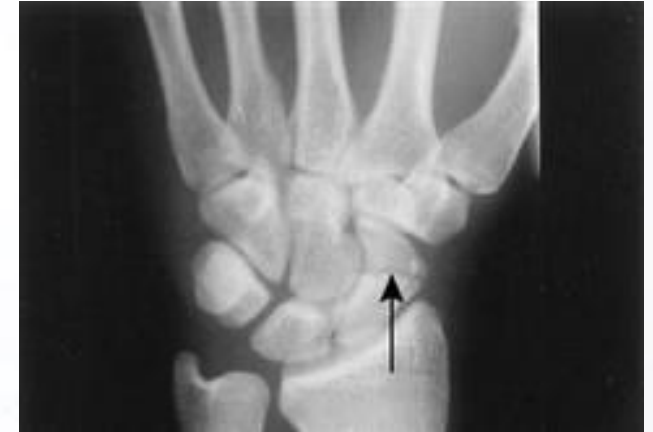

Phân loại gãy

- Theo Trojan, Russe

Gãy chéo

Gãy ngang

Gãy dọc





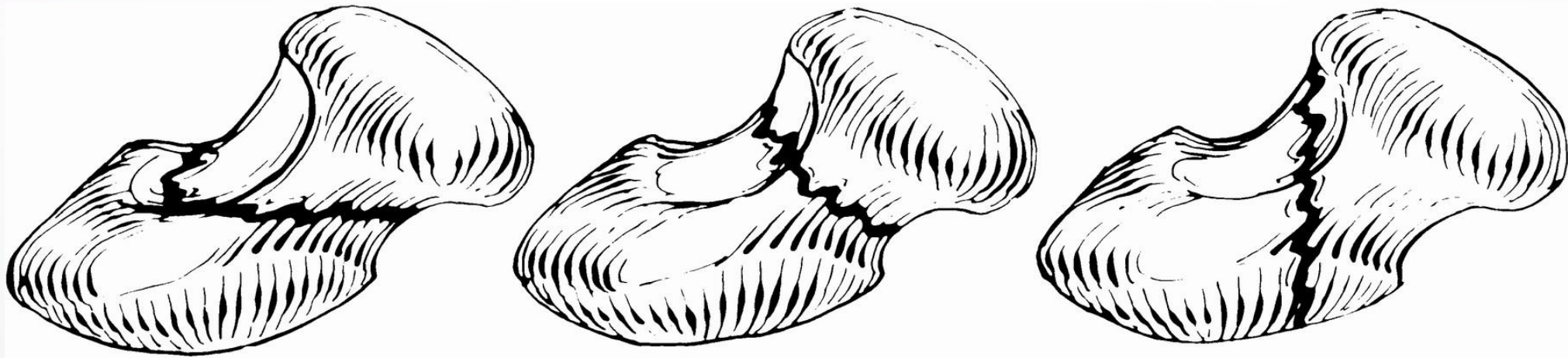

Điều trị bảo tồn

- Gãy xương thuyên mới
- Gãy không di lệch
- Gãy ngang eo
- Gãy cực xa xương thuyên
- Gãy xương thuyên trẻ em





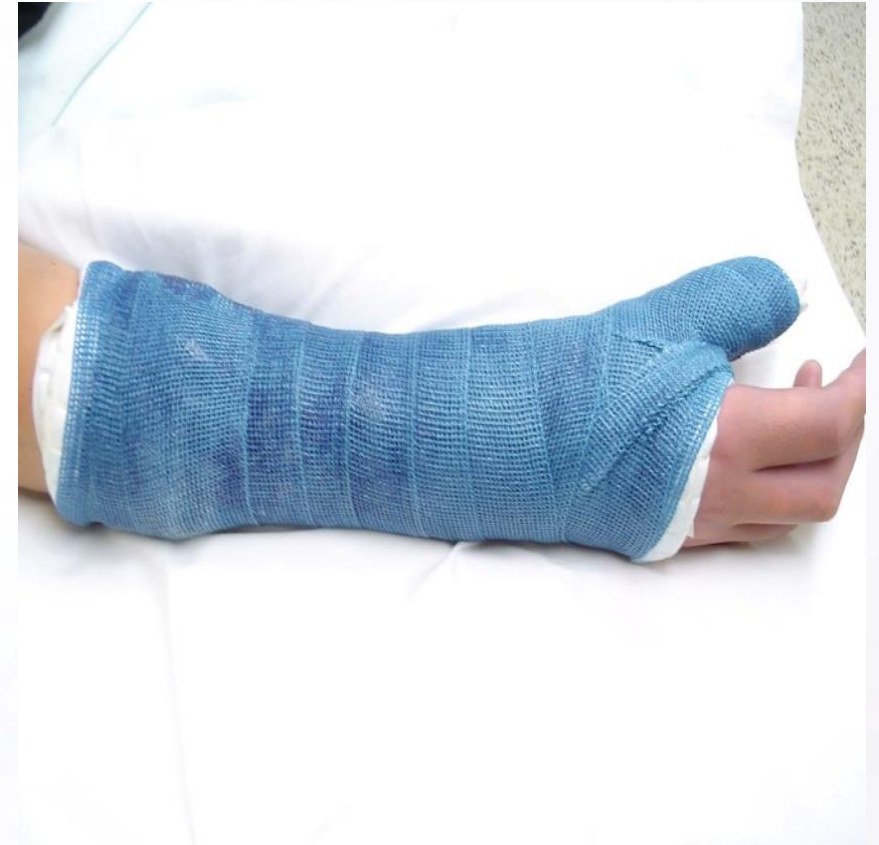

Phẫu thuật

- Gãy xương thuyền mới có di lệch mặt khớp > 1 mm
- Gãy xương thuyền kèm mất vững cổ tay
- Khớp giả xương thuyền





Phẫu thuật

- Rạch da dọc trên hõm lào giải phẫu





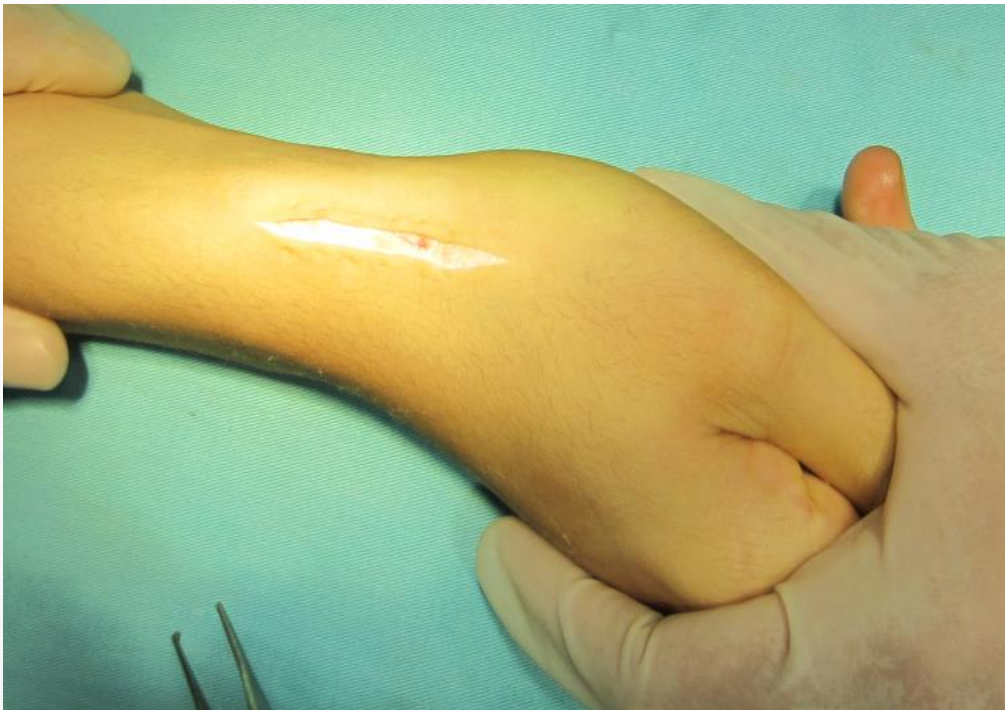

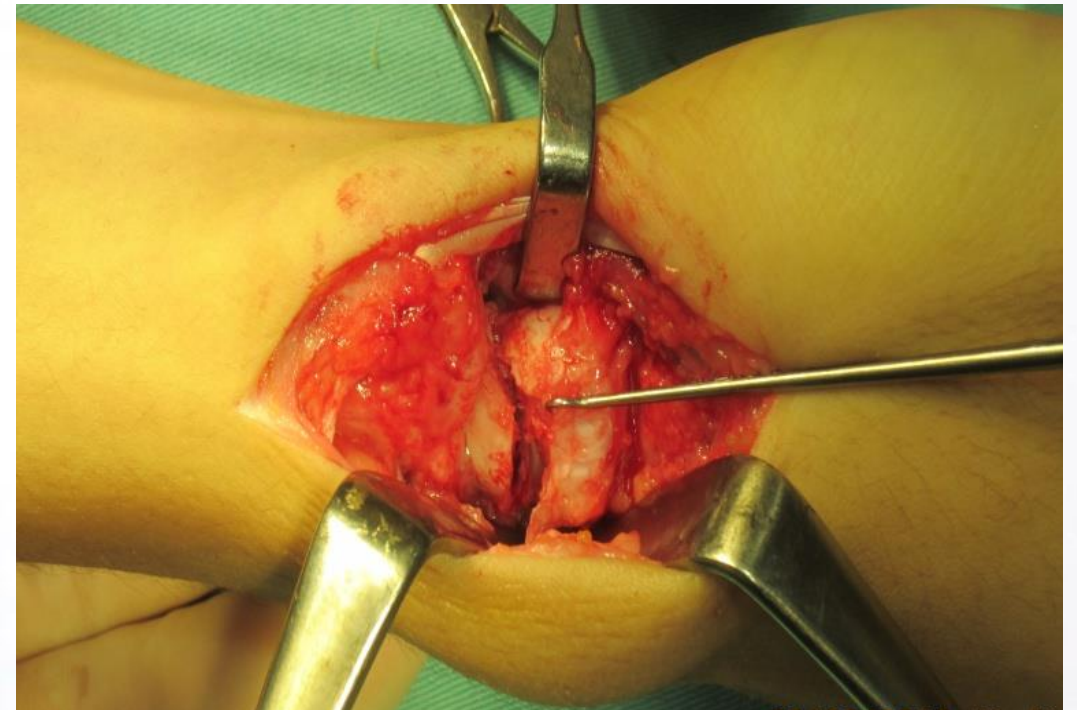

Phẫu thuật



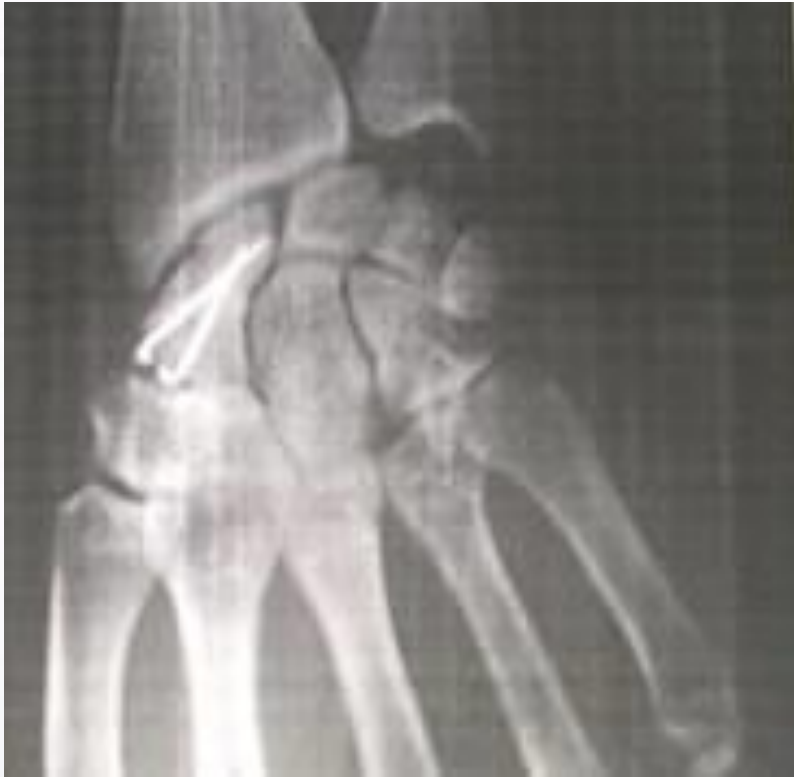

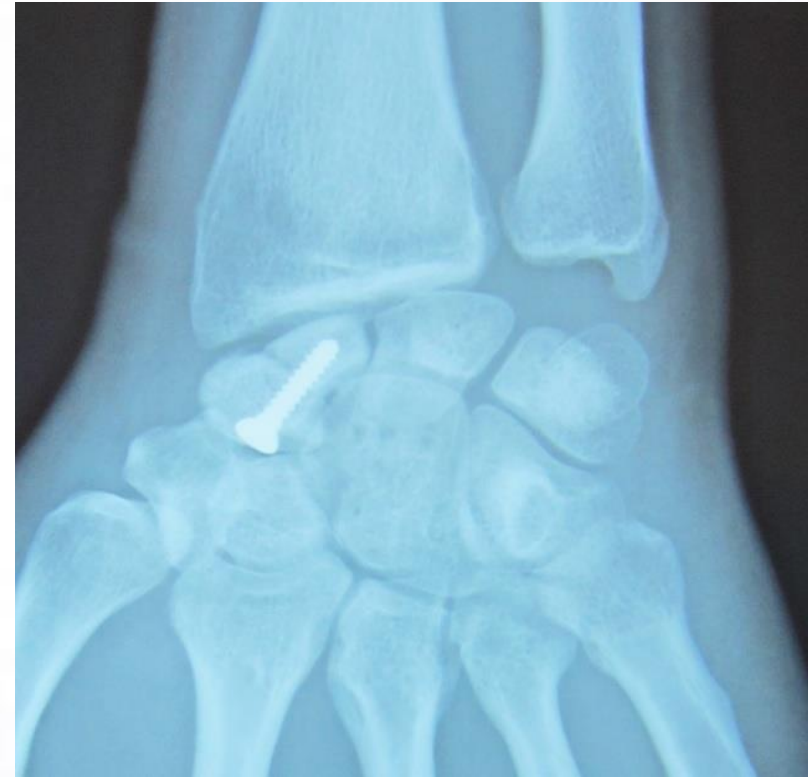

Case lâm sàng

- BN nam 37 tuổi
- Địa chỉ: Bình Phú – Phú Thọ
- Vv: 8/4/2026
- Lí do vào viện: Đau, hạn chế vận động cổ tay trái
- Tiền sử: Chấn thương cổ tay trái cách 3 tháng
- Lâm sàng: Đau hạn chế vận động cổ tay trái
 - Cầm nắm yếu

- Xquang:





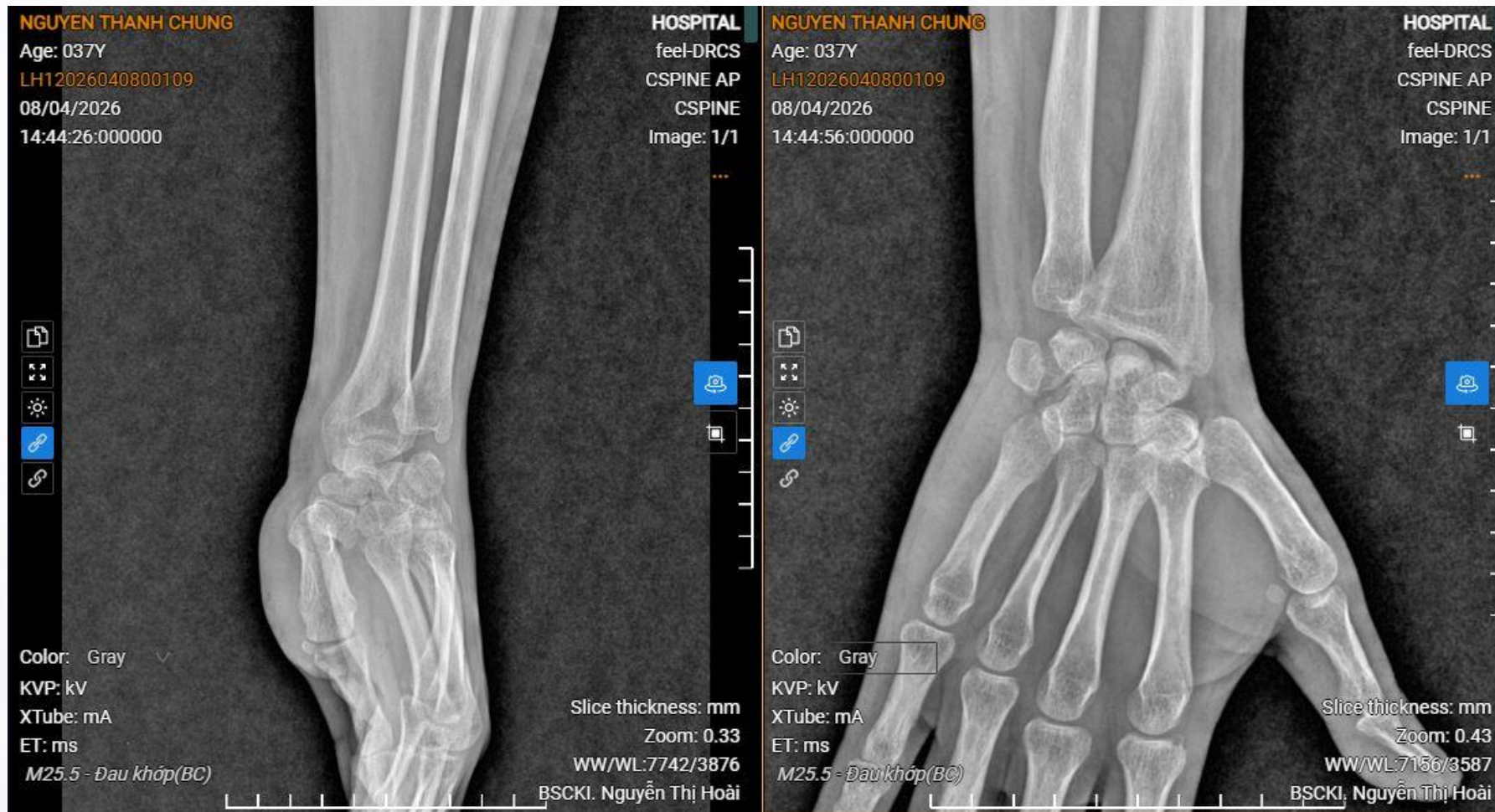

CT Scanner:





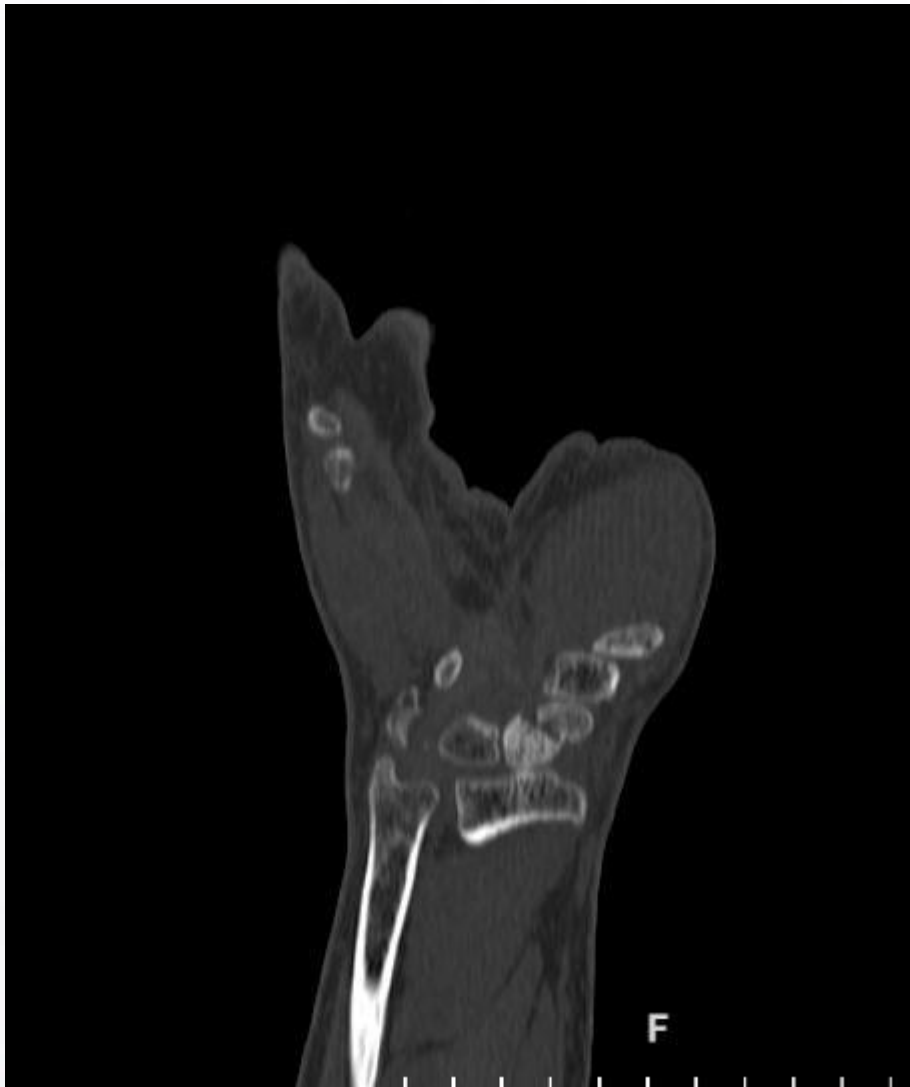

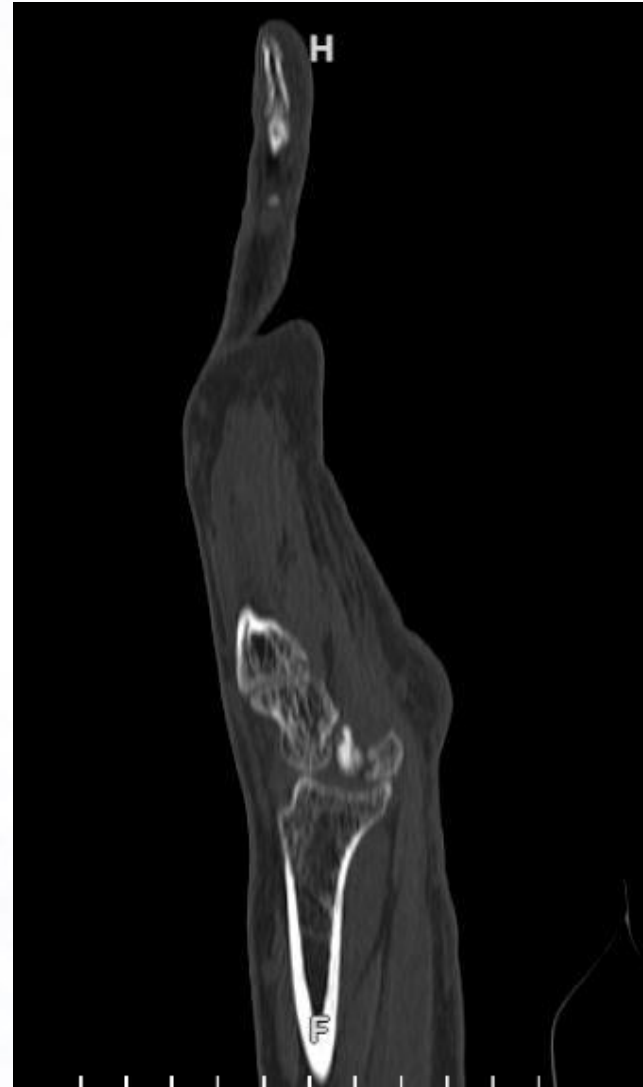

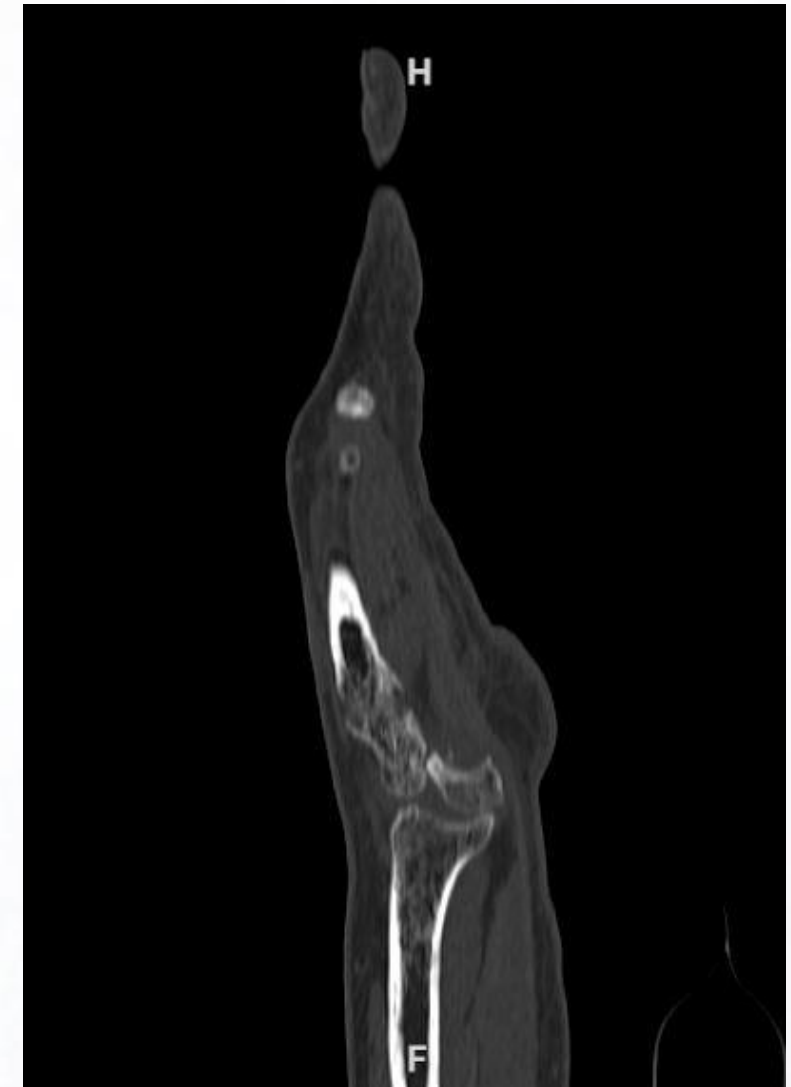

Tổng kết

- Gãy xương thuyền là loại gãy xương thường gặp, đứng thứ hai sau gãy đầu dưới xương quay trong gãy xương vùng cổ tay
- Triệu chứng lâm sàng nghèo nàn
- Chẩn đoán và điều trị đúng cách cho hiệu quả tốt



BỆNH VIỆN ĐA KHOA VIỆT ĐỨC

XIN TRÂN TRỌNG CẢM ƠN

  **Hotline: 0867.005.888**

  **Địa chỉ: Đường Phù Đồng, Vân Phú, Phú Thọ**

  **ykhoavietduc.com**

  **facebook.com/bvdkvietduc**